

Nº OS: 16190

Animal: Tuka

Data: 26/05/2025

Espécie: Canina

Raça: Pastor Alemão

Sexo: Fêmea

Dt. Nasc.: 24/05/2018

7a 0m 2d

Proprietário: Eduardo Ferreira Dos Santos

Requisitante: Antonio Carlos D. Donato CRMV-SP 16421

Clínica: Dr. Antonio Carlos D. Donato

HEMOGRAMA COMPLETO

Material...: SANGUE COM E.D.T.A.

Metodologia: MICROSCOPIA DIRETA

Equipamento: GT Count 3000 Vet

Vlr Ref. Absoluto

Vlr Ref. Relativo

Eritrograma

Eritrócitos.....	6,85 milhões/mm ³		5,5 A 8,5 milhões/mm ³
Hemoglobina.....	14,3 g/dl		12,0 A 18,0 g/dl
Hematócrito.....	42 %		37 A 55 %
V.c.m.....	61,31 u ³		60 A 77 u ³
H.c.m.....	20,88 pg		19,5 A 24,5 pg
C.h.c.m.....	34,05 g/dl		30 A 36 g/dl
Proteína total.....	8,40		5,5 A 8,0 g/dl

Observações serie vermelha... MORFOLOGIA CELULAR NORMAL

Leucograma

Leucócitos.....	11,60 mil/mm ³		6,0 A 17,0 mil/mm ³
Mielócitos.....	0,00 %	0,00 /mm ³	
Metamielócitos.....	0,00 %	0,00 /mm ³	
Bastonetes.....	0,00 %	0,00 µL	0 a 300 µL
Segmentados.....	87,00 %	10092,00 µL	3600 a 13090 µL
Eosinófilos.....	3,00 %	348,00 µL	120 a 1700 µL
Basófilos.....	0,00 %	0,00 µL	0 a 170 µL
Linfócitos típicos.....	5,00 %	580,00 µL	720 a 5100 µL
Linfócitos atípicos.....	0,00 %	0,00 /mm ³	
Monócitos.....	5,00 %	580,00 µL	180 a 1700 µL
Outros (*).....	0,00 %	0,00 /mm ³	

Observações serie branca..... MORFOLOGIA CELULAR NORMAL

Contagem plaquetária..... 362 mil/mm³ 200 a 500 mil/mm³

Avaliação plaquetária..... PLAQUETA NORMAL EM MORFOLOGIA

Assinado eletronicamente por: em 26/05/2025 13:27:40
DANIELA GABRIEL REGGIANI - CRMV-SP 37.862

Nº OS: 16190

Animal: Tuka

Data: 26/05/2025

Espécie: Canina

Raça: Pastor Alemão

Sexo: Fêmea

Dt. Nasc.: 24/05/2018

7a 0m 2d

Proprietário: Eduardo Ferreira Dos Santos

Requisitante: Antonio Carlos D. Donato CRMV-SP 16421

Clínica: Dr. Antonio Carlos D. Donato

ULTRASSOM**LAUDO ULTRA-SONOGRAFICO**

Fígado de dimensões preservadas, contornos regulares, ecogenicidade habitual e ecotextura homogênea. Arquitetura vascular hepática preservada.

Vesícula biliar repleta, conteúdo anecogênico homogêneo, contorno regular e parede fina. Não foram observadas alterações significativas em vias biliares intra e extrahepáticas.

Estômago sem dilatação excessiva, preenchido por conteúdo gasoso (dificultando a avaliação por totalidade), parede normoespessada e características em camadas preservadas nos segmentos passíveis de avaliação.

Alças intestinais e distribuição habitual, conteúdo mucoide/gasoso/fecal, parede de espessura e estratificação de camadas preservadas (duodeno: 0,46 cm e cólon: 0,18 cm), apresentando atividade peristáltica evolutiva.

Baço de dimensões moderadamente aumentadas (esplenomegalia), contornos regulares, ecogenicidade habitual e ecotextura homogênea. Vasos esplênicos com calibre e trajeto preservados.

Rins tópicos, dimensões normais (RE: 8,45 cm e RD: 6,83 cm em maior eixo), contornos regulares, relação e delimitação corticomedular preservada, ecogenicidade habitual, sem evidências de dilatação de pelvis.

Glândula adrenal esquerda de dimensões normais (2,84 cm x 0,64 cm x 0,66 cm - corte longitudinal) (comprimento x polo cranial x polo caudal), contornos regulares, ecotextura homogênea e ecogenicidade habitual.

Glândula adrenal direita não caracterizada neste exame, devido a interposição do conteúdo intraluminal nos segmentos intestinais adjacentes.

Pâncreas parcialmente visibilizado em decorrência da interposição gasosa enterocólica em sua topografia, contudo, lobo direito de dimensões preservadas (0,93 cm de espessura), contornos regulares, parênquima homogêneo e ecogenicidade habitual.

Bexiga moderadamente repleta, conteúdo anecogênico homogêneo, contorno regular, parede fina, sem evidências de cálculos ou sedimentos.

Útero com dimensões preservadas (0,68 - 0,85 cm no corpo uterino, 0,67 cm no corno uterino esquerdo e 0,72 cm no corno uterino direito), ecogenicidade e ecotextura preservadas, parede normoespessa e regular, sem evidências de conteúdo intraluminal.

Ovários com dimensões preservadas (2,20 cm x 1,46 cm no esquerdo e 2,36 cm x 1,18 cm no direito), contornos regulares, ecogenicidade e ecotextura preservadas, exceto pela presença de ao menos duas estruturas de aspecto cístico entremeadas no ovário esquerdo, medindo 1,07 cm e 0,98 cm (cistos ovarianos? Folículos císticos?).

Sem evidências de linfonodomegalia ou líquido livre em cavidade abdominal. Mesentério normoecoico.

Aorta abdominal e veia cava caudal caracterizados apenas parcialmente (devido à interposição gasosa enterocólica), com aspecto ultrassonográfico habitual nos locais acessíveis ao método.



Nº OS: 16190

Animal: Tuka

Data: 26/05/2025

Espécie: Canina

Raça: Pastor Alemão

Sexo: Fêmea

Dt. Nasc.: 24/05/2018

7a 0m 2d

Proprietário: Eduardo Ferreira Dos Santos

Requisitante: Antonio Carlos D. Donato CRMV-SP 16421

Clínica: Dr. Antonio Carlos D. Donato

ULTRASSOM

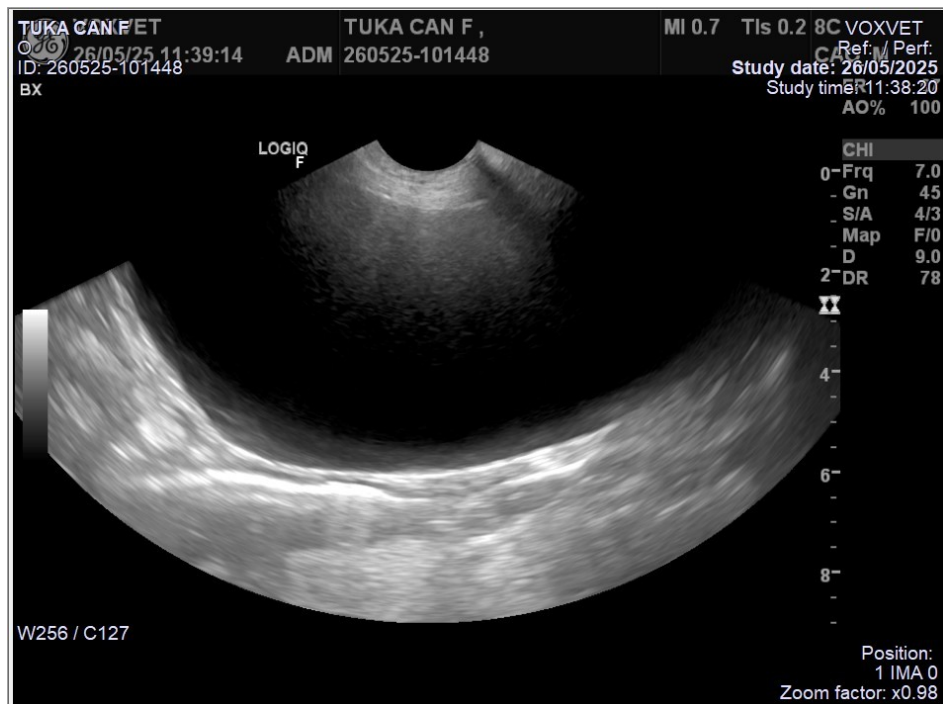

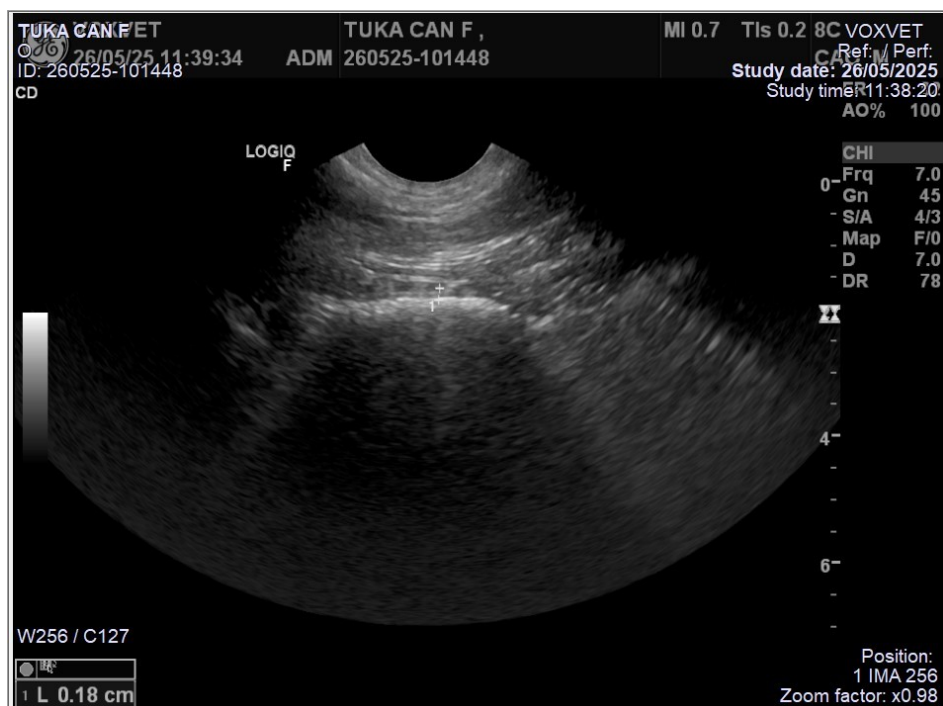

Av. Francisco Falconi, 618 - Jardim Avelino

São Paulo, SP - CEP: 03227-000 - Telefone: (11) 2346-6042 | (11) 2346-2709

www.voxvet.com.br | contato@voxvet.com.br



voxvetmedicinadiagnostica



voxvet

Nº OS: 16190

Animal: Tuka

Data: 26/05/2025

Espécie: Canina

Raça: Pastor Alemão

Sexo: Fêmea

Dt. Nasc.: 24/05/2018

7a 0m 2d

Proprietário: Eduardo Ferreira Dos Santos

Requisitante: Antonio Carlos D. Donato CRMV-SP 16421

Clínica: Dr. Antonio Carlos D. Donato

ULTRASSOM

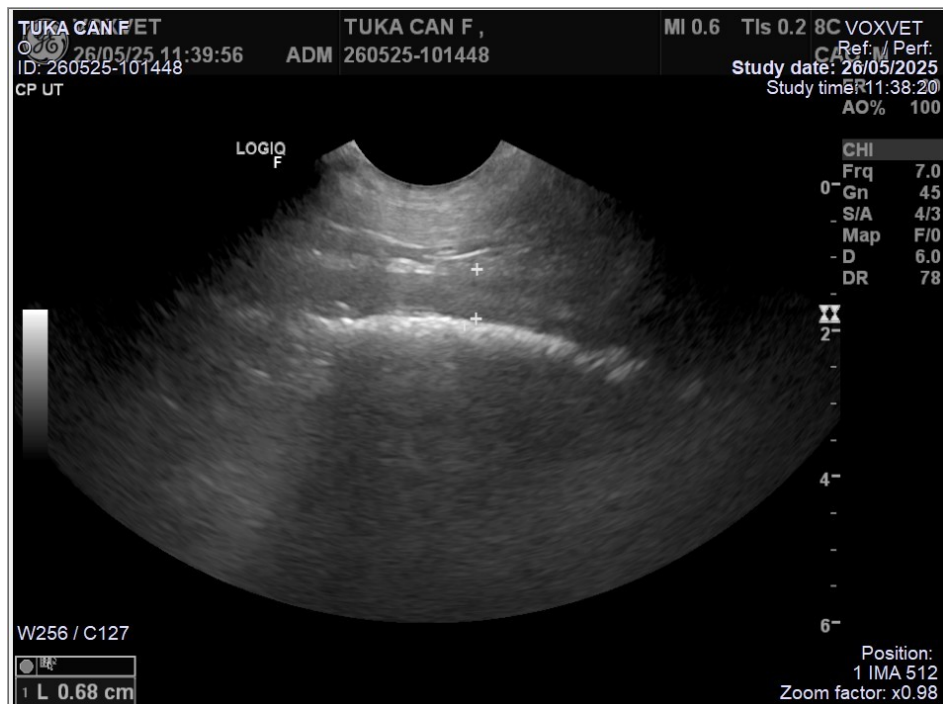

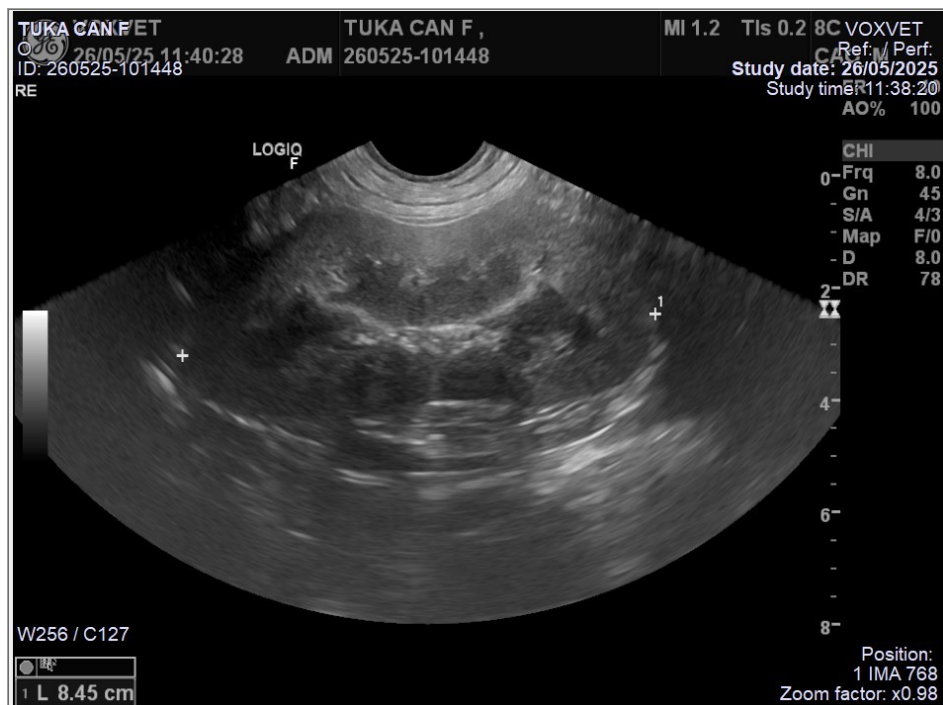

Nº OS: 16190

Animal: Tuka

Data: 26/05/2025

Espécie: Canina

Raça: Pastor Alemão

Sexo: Fêmea

Dt. Nasc.: 24/05/2018

7a 0m 2d

Proprietário: Eduardo Ferreira Dos Santos

Requisitante: Antonio Carlos D. Donato CRMV-SP 16421

Clínica: Dr. Antonio Carlos D. Donato

ULTRASSOM

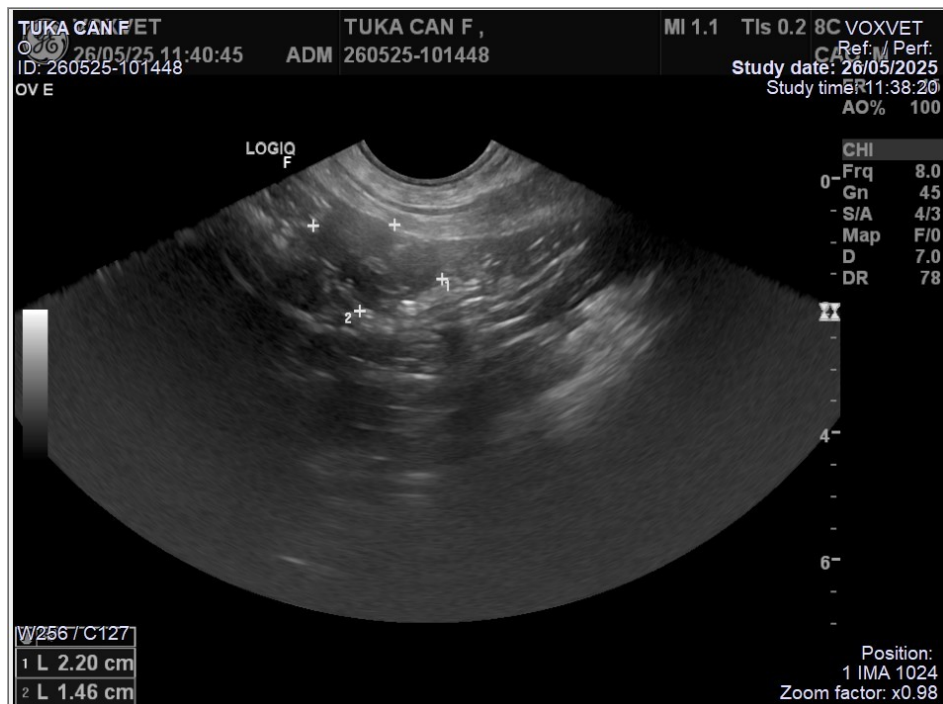

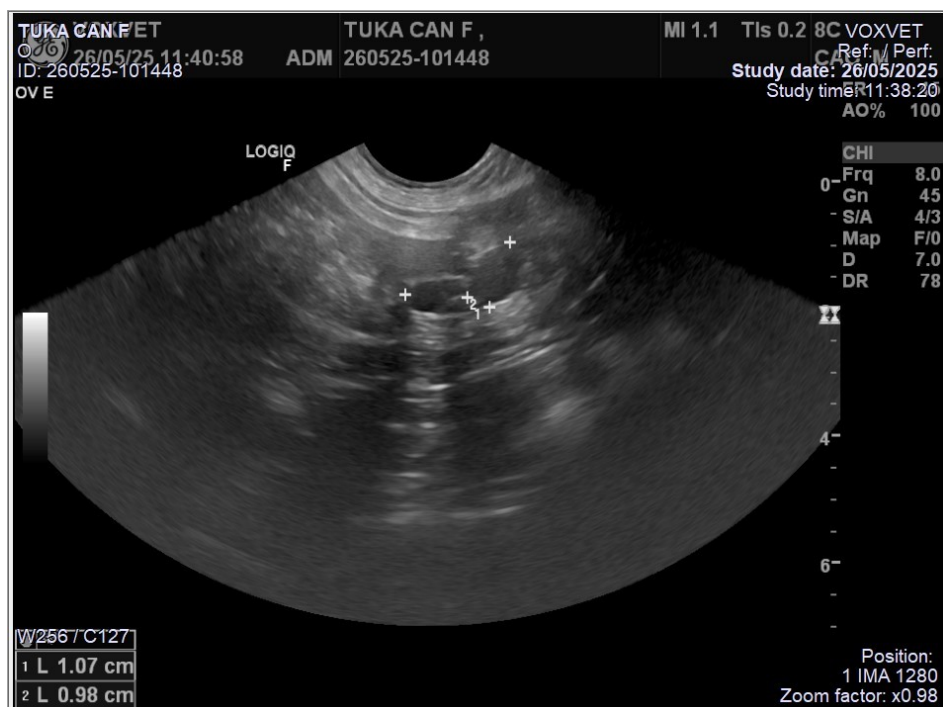

Nº OS: 16190

Animal: Tuka

Data: 26/05/2025

Espécie: Canina

Raça: Pastor Alemão

Sexo: Fêmea

Dt. Nasc.: 24/05/2018

7a 0m 2d

Proprietário: Eduardo Ferreira Dos Santos

Requisitante: Antonio Carlos D. Donato CRMV-SP 16421

Clínica: Dr. Antonio Carlos D. Donato

ULTRASSOM

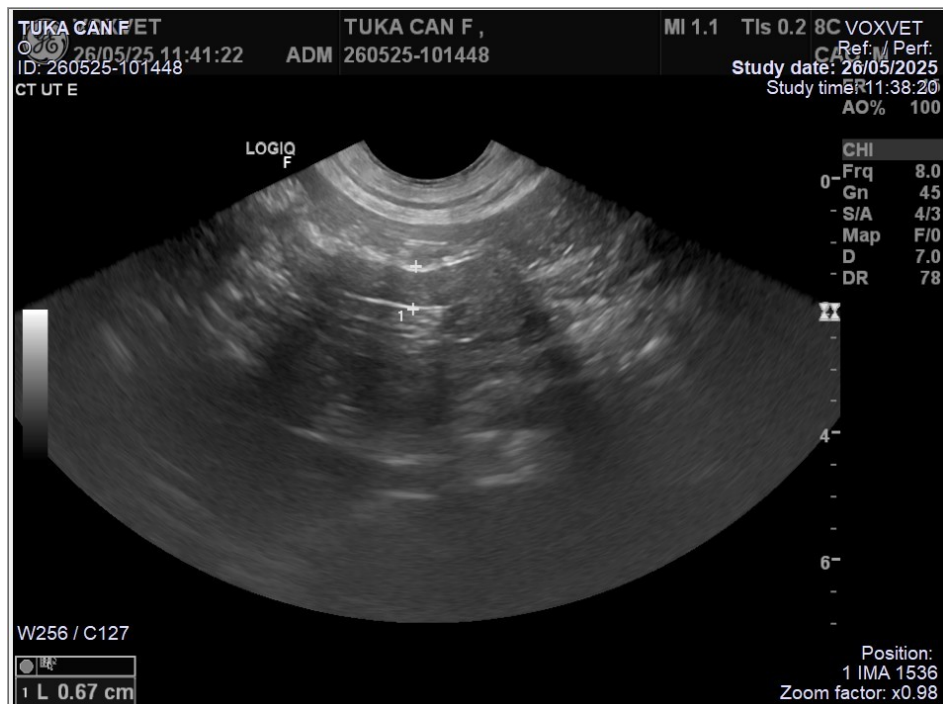

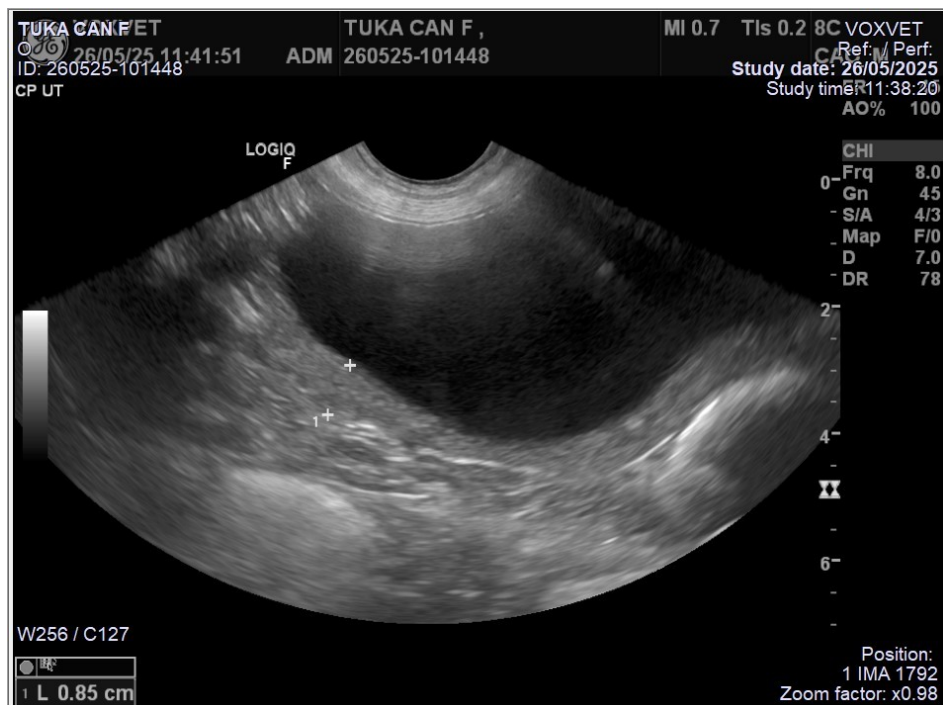

Av. Francisco Falconi, 618 - Jardim Avelino

São Paulo, SP - CEP: 03227-000 - Telefone: (11) 2346-6042 | (11) 2346-2709

www.voxvet.com.br | contato@voxvet.com.br



voxvetmedicinadiagnostica



voxvet

Nº OS: 16190

Animal: Tuka

Data: 26/05/2025

Espécie: Canina

Raça: Pastor Alemão

Sexo: Fêmea

Dt. Nasc.: 24/05/2018

7a 0m 2d

Proprietário: Eduardo Ferreira Dos Santos

Requisitante: Antonio Carlos D. Donato CRMV-SP 16421

Clínica: Dr. Antonio Carlos D. Donato

ULTRASSOM

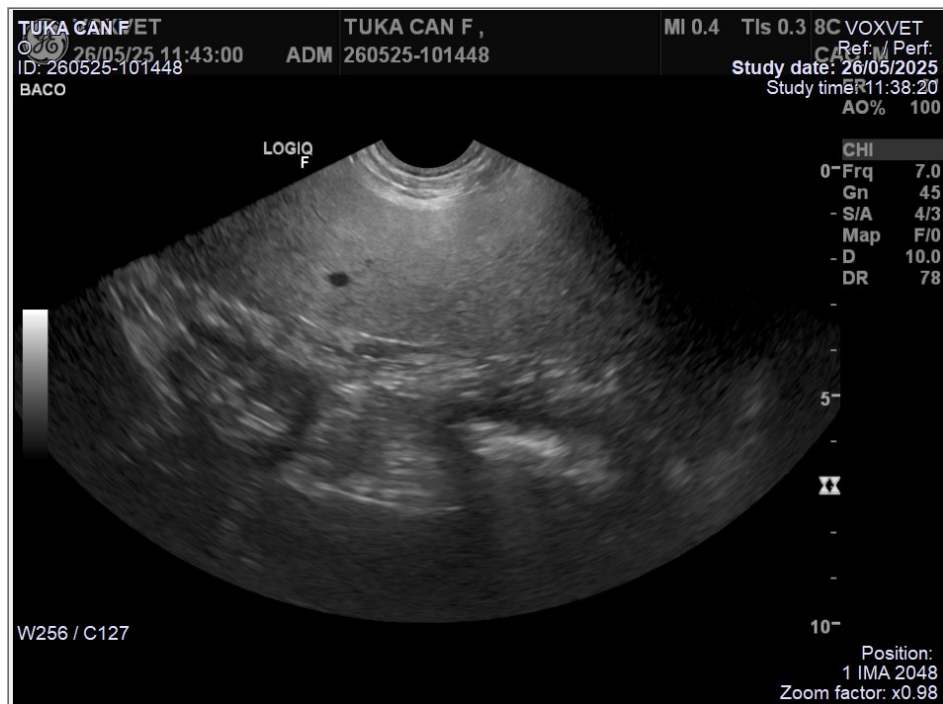

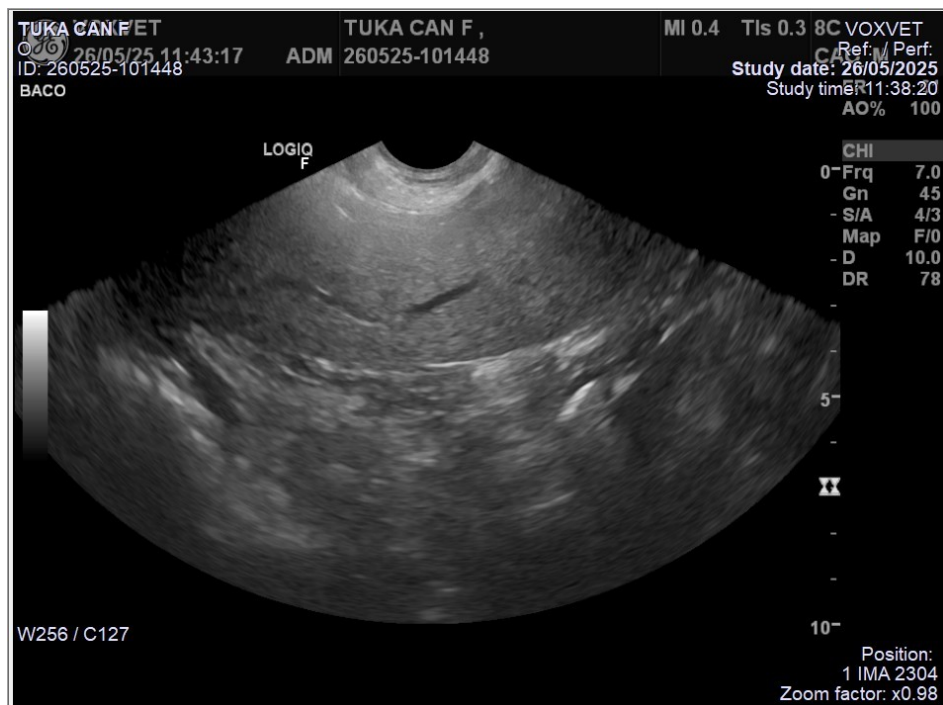

Av. Francisco Falconi, 618 - Jardim Avelino

São Paulo, SP - CEP: 03227-000 - Telefone: (11) 2346-6042 | (11) 2346-2709

www.voxvet.com.br | contato@voxvet.com.br



voxvetmedicinadiagnostica



voxvet

Nº OS: 16190

Animal: Tuka

Data: 26/05/2025

Espécie: Canina

Raça: Pastor Alemão

Sexo: Fêmea

Dt. Nasc.: 24/05/2018

7a 0m 2d

Proprietário: Eduardo Ferreira Dos Santos

Requisitante: Antonio Carlos D. Donato CRMV-SP 16421

Clínica: Dr. Antonio Carlos D. Donato

ULTRASSOM

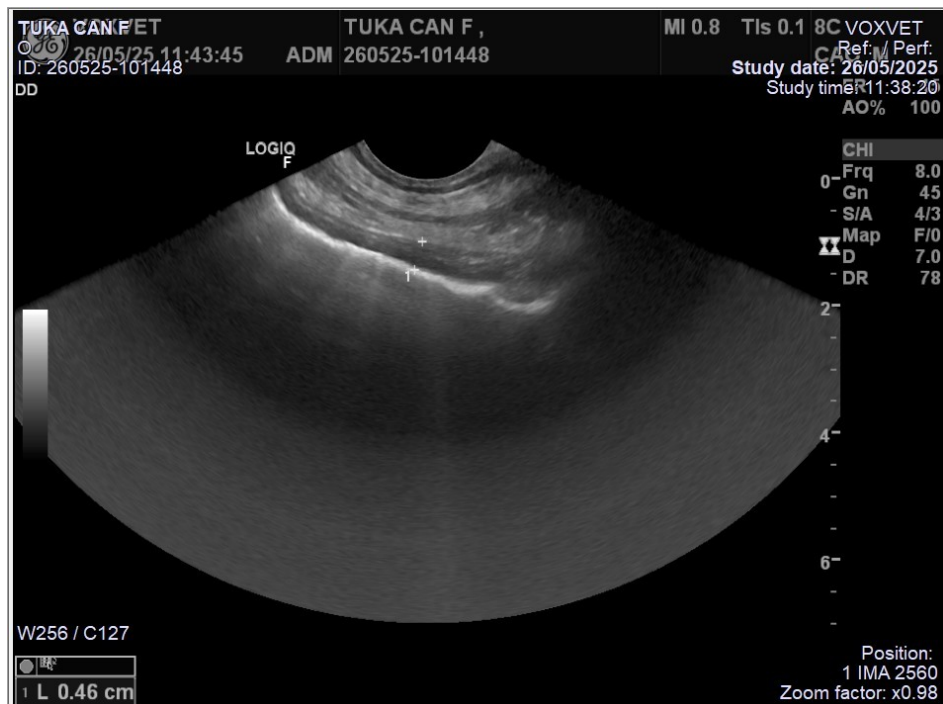

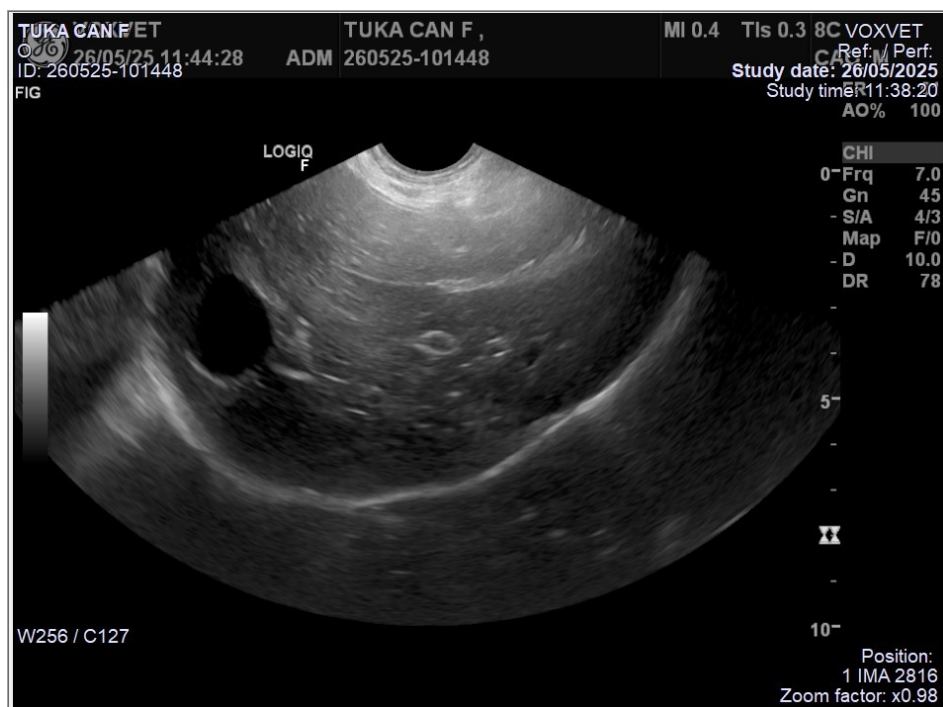

Av. Francisco Falconi, 618 - Jardim Avelino

São Paulo, SP - CEP: 03227-000 - Telefone: (11) 2346-6042 | (11) 2346-2709

www.voxvet.com.br | contato@voxvet.com.br



voxvetmedicinadiagnostica



voxvet

Nº OS: 16190

Animal: Tuka

Data: 26/05/2025

Espécie: Canina

Raça: Pastor Alemão

Sexo: Fêmea

Dt. Nasc.: 24/05/2018

7a 0m 2d

Proprietário: Eduardo Ferreira Dos Santos

Requisitante: Antonio Carlos D. Donato CRMV-SP 16421

Clínica: Dr. Antonio Carlos D. Donato

ULTRASSOM

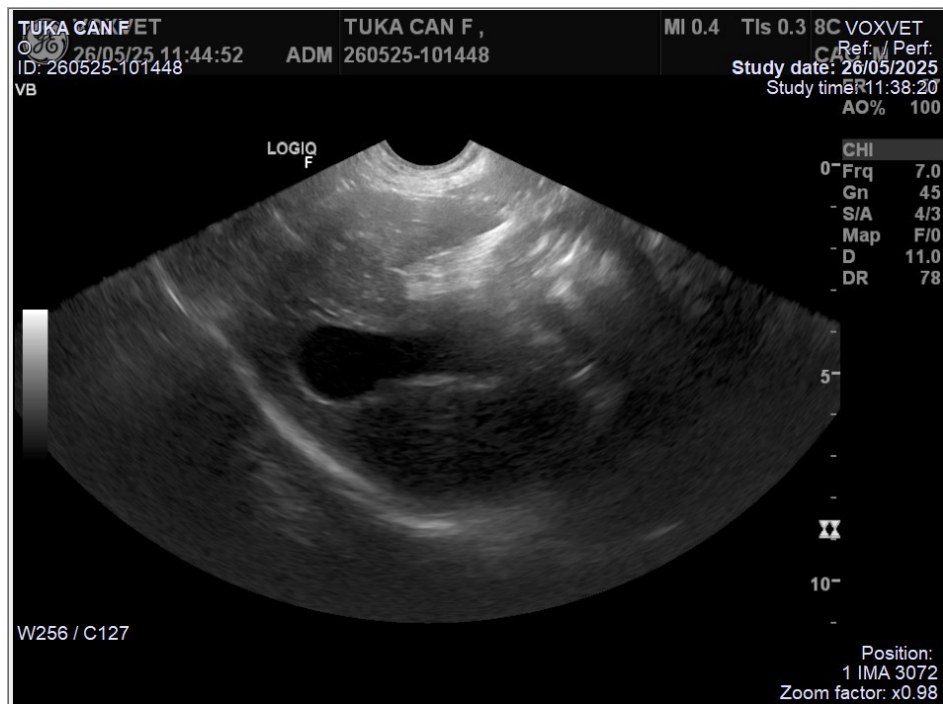

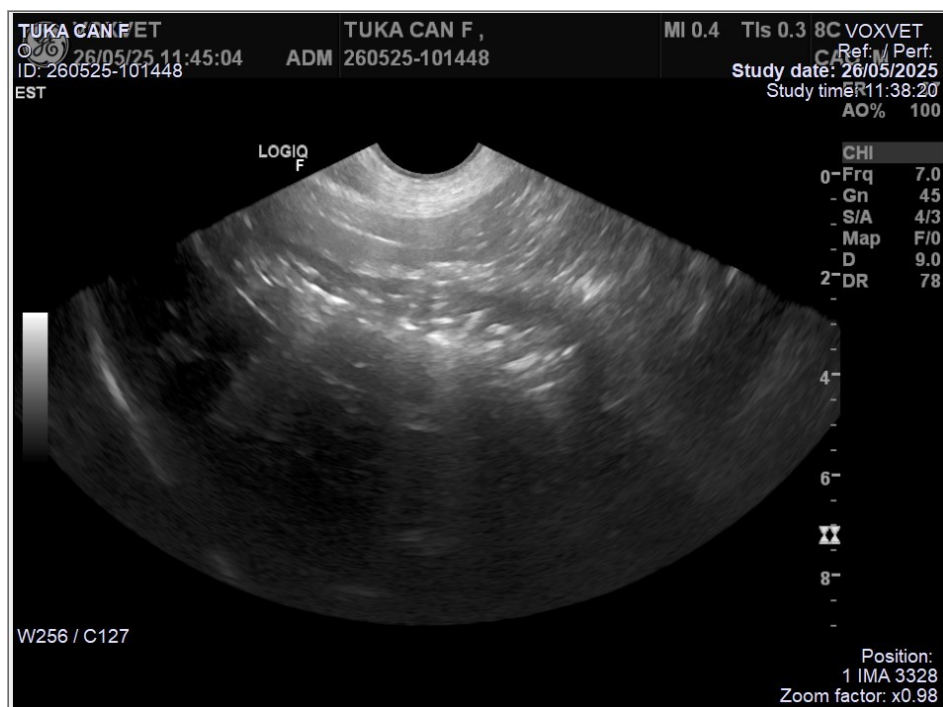

Nº OS: 16190

Animal: Tuka

Data: 26/05/2025

Espécie: Canina

Raça: Pastor Alemão

Sexo: Fêmea

Dt. Nasc.: 24/05/2018

7a 0m 2d

Proprietário: Eduardo Ferreira Dos Santos

Requisitante: Antonio Carlos D. Donato CRMV-SP 16421

Clínica: Dr. Antonio Carlos D. Donato

ULTRASSOM

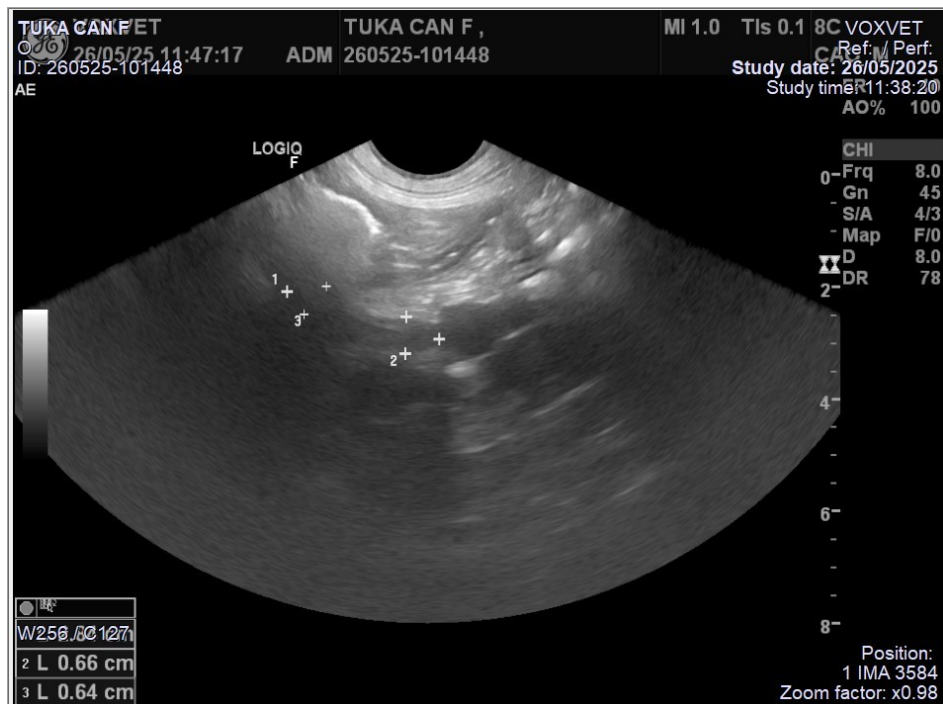

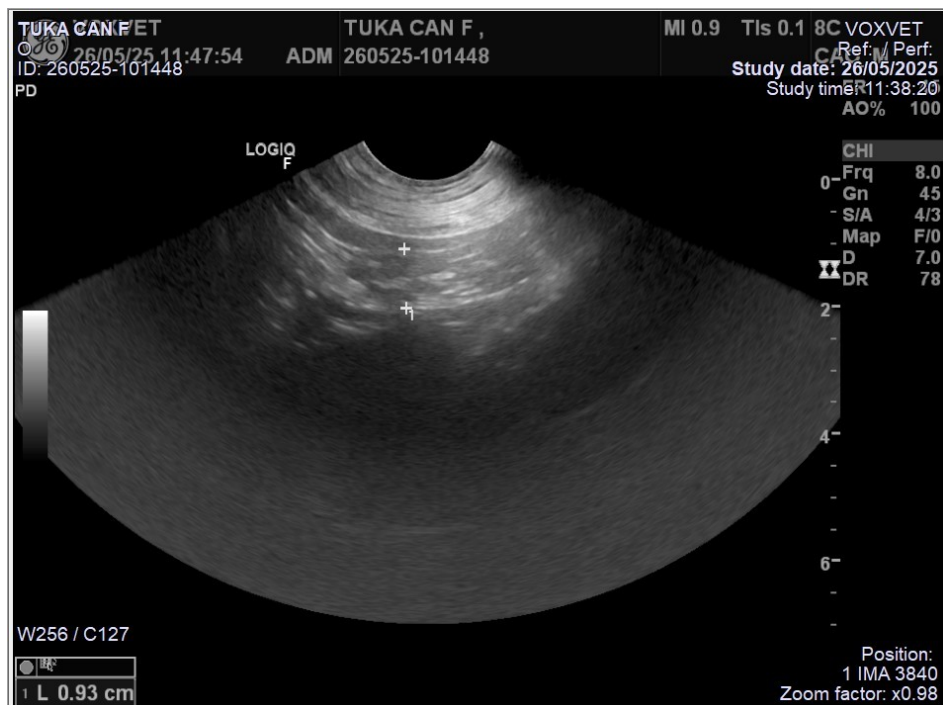

Nº OS: 16190

Animal: Tuka

Data: 26/05/2025

Espécie: Canina

Raça: Pastor Alemão

Sexo: Fêmea

Dt. Nasc.: 24/05/2018

7a 0m 2d

Proprietário: Eduardo Ferreira Dos Santos

Requisitante: Antonio Carlos D. Donato CRMV-SP 16421

Clínica: Dr. Antonio Carlos D. Donato

ULTRASSOM

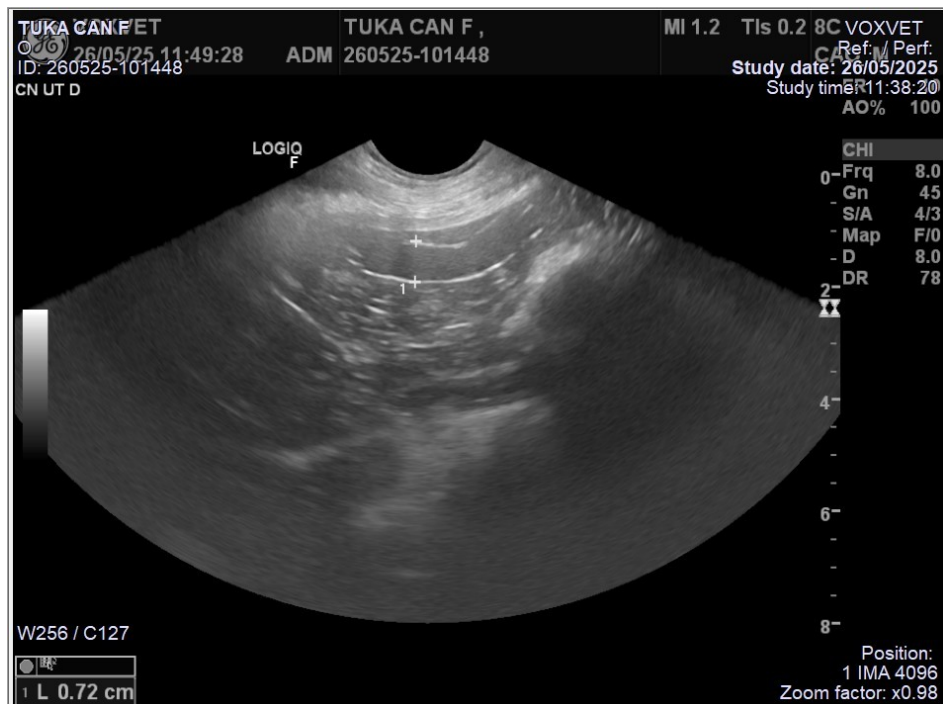

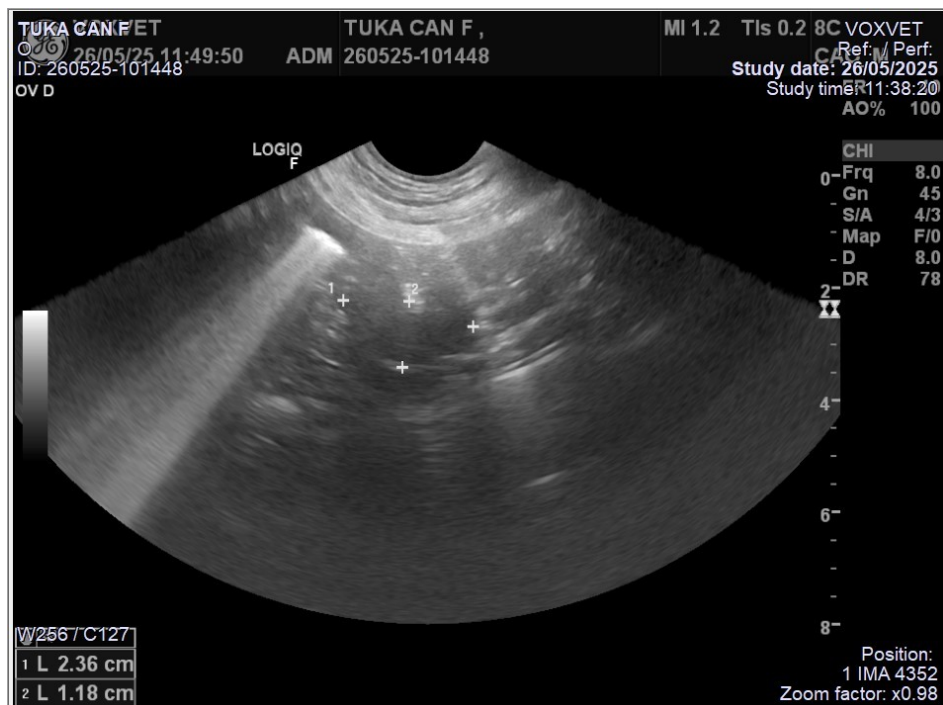

Av. Francisco Falconi, 618 - Jardim Avelino

São Paulo, SP - CEP: 03227-000 - Telefone: (11) 2346-6042 | (11) 2346-2709

www.voxvet.com.br | contato@voxvet.com.br



voxvetmedicinadiagnostica



voxvet

Nº OS: 16190

Animal: Tuka

Data: 26/05/2025

Espécie: Canina

Raça: Pastor Alemão

Sexo: Fêmea

Dt. Nasc.: 24/05/2018

7a 0m 2d

Proprietário: Eduardo Ferreira Dos Santos

Requisitante: Antonio Carlos D. Donato CRMV-SP 16421

Clínica: Dr. Antonio Carlos D. Donato

ULTRASSOM

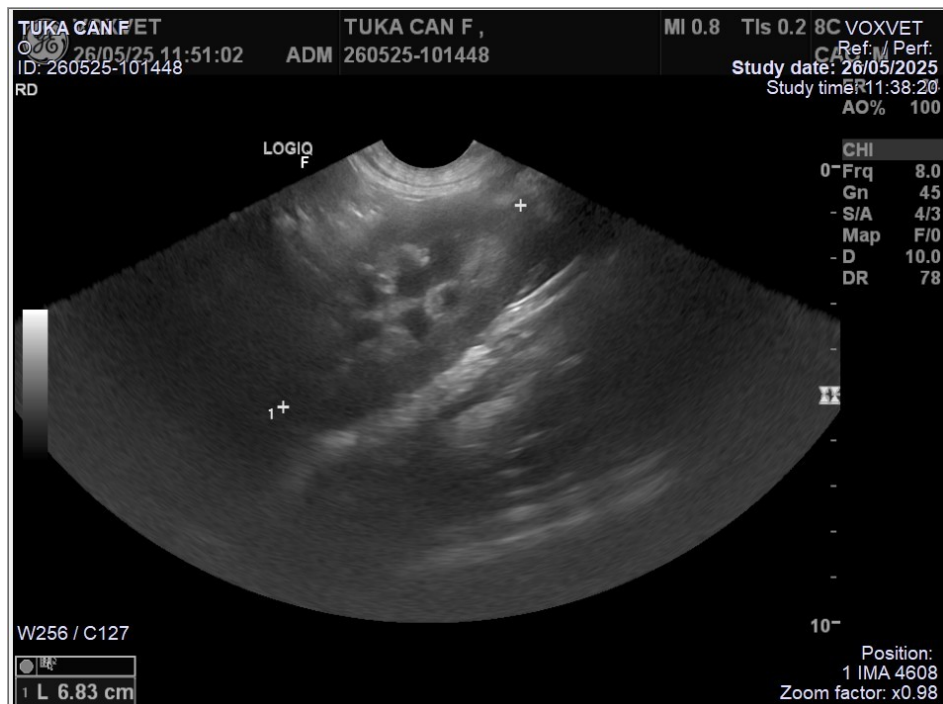

Assinado eletronicamente por: em 26/05/2025 12:08:30
JAQUELINE DA SILVA NICOLAU - CRMV-SP 40.224

